

# 5. Balgrist Symposium zum diabetischen Fuss

---

## Interaktive Falldiskussionen

KD Dr. med. Thomas Böni  
Leiter Technische Orthopädie

# Fallbeispiel

"5. Balgrist Symposium zum  
diabetischen Fuss,  
das diabetische Fussulkus"



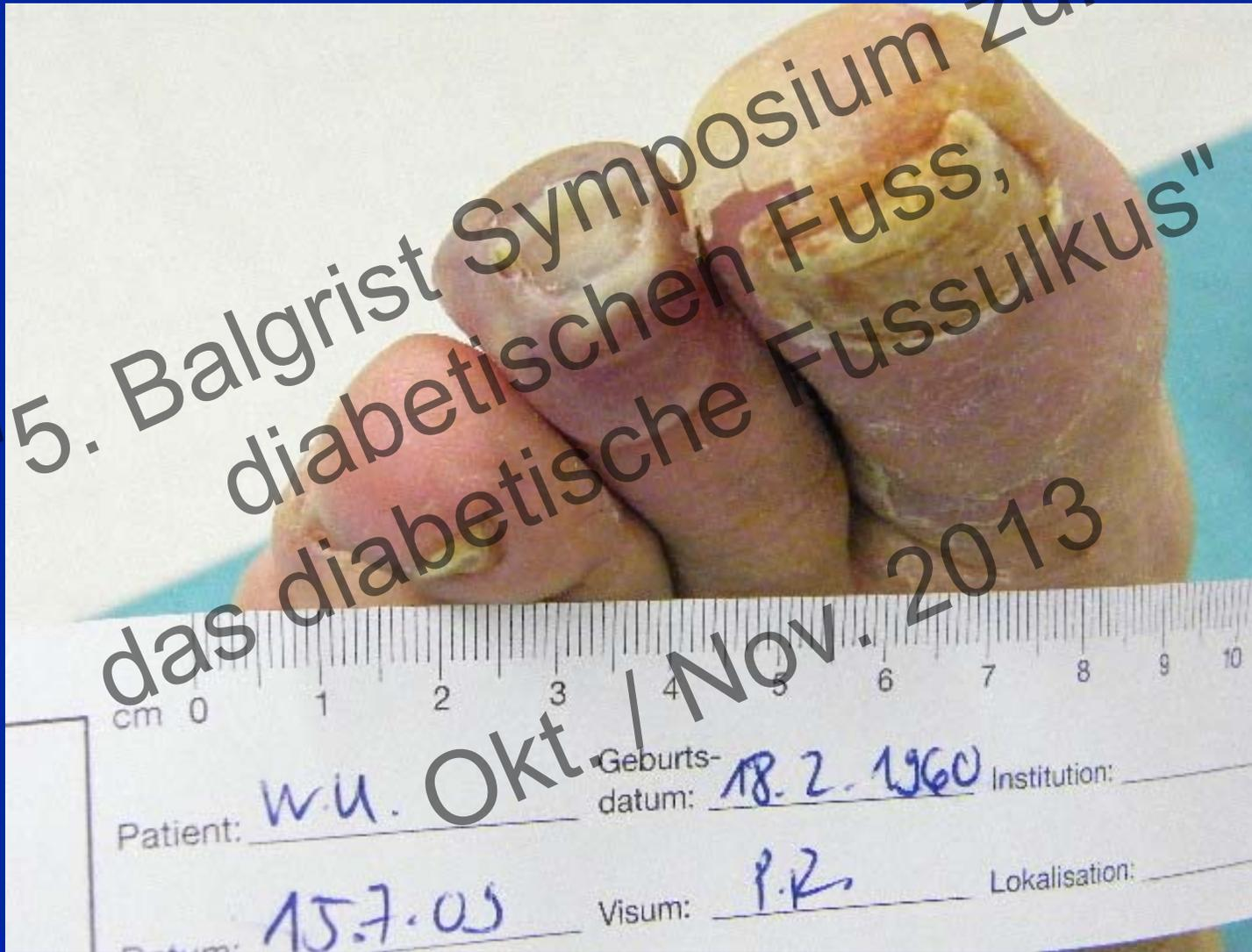

Patient: W.U. Geburtsdatum: 18.2.1960 Institution: \_\_\_\_\_  
Datum: 15.7.05 Visum: P.R. Lokalisation: \_\_\_\_\_

# Debridement, Podologie



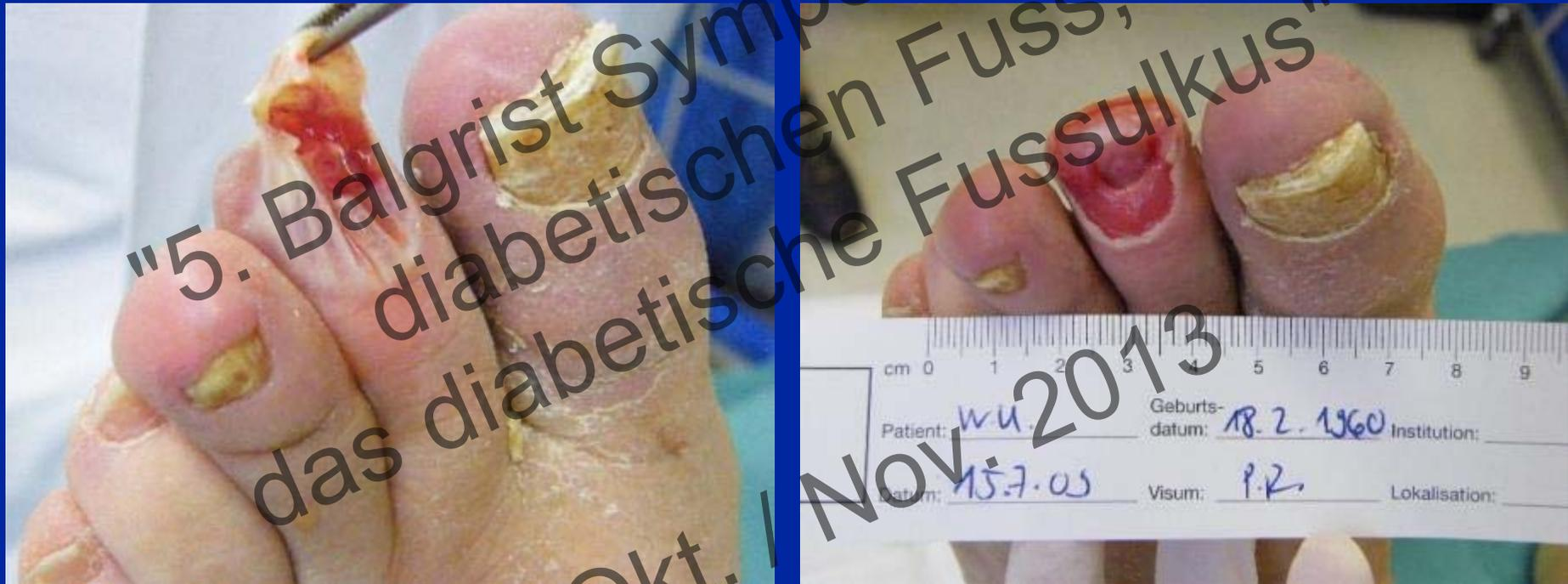

"5. Balgrist Symposium zum  
diabetischen Fuss,  
das diabetische Fussulkus"

Okt. / Nov. 2013

# Wundverband - Schuhversorgung



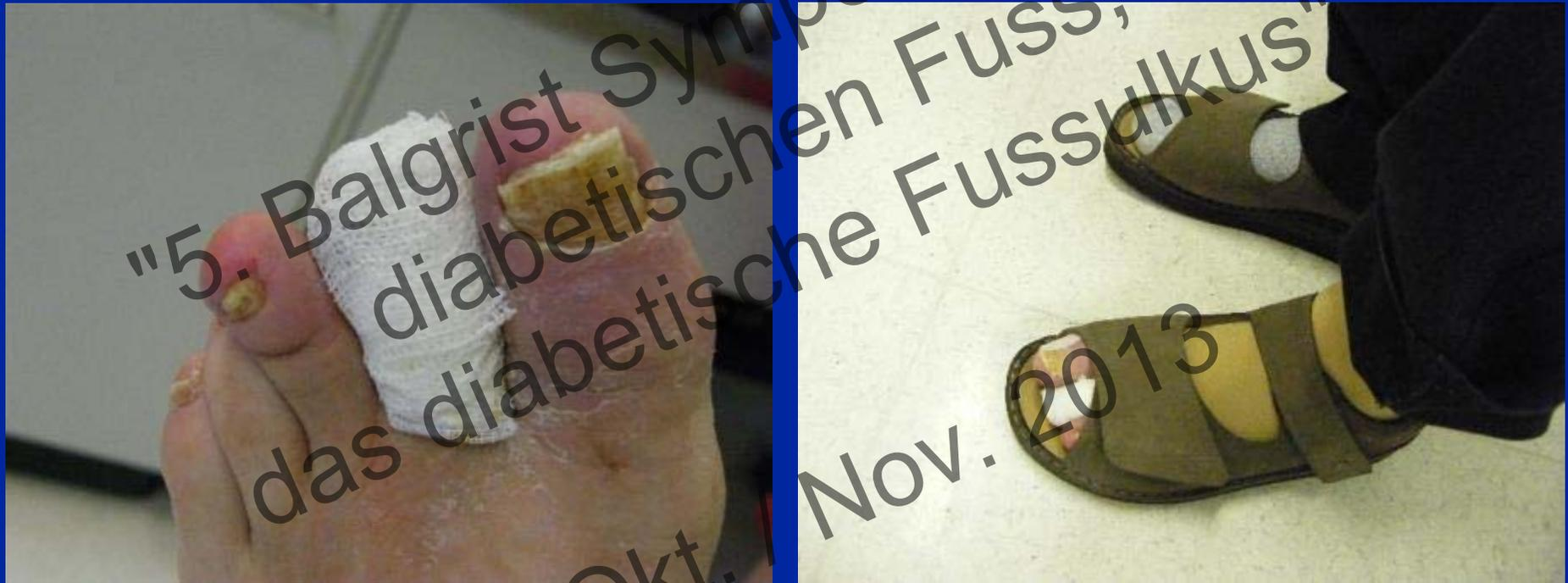

# Ulkus M-I-Köpfchen



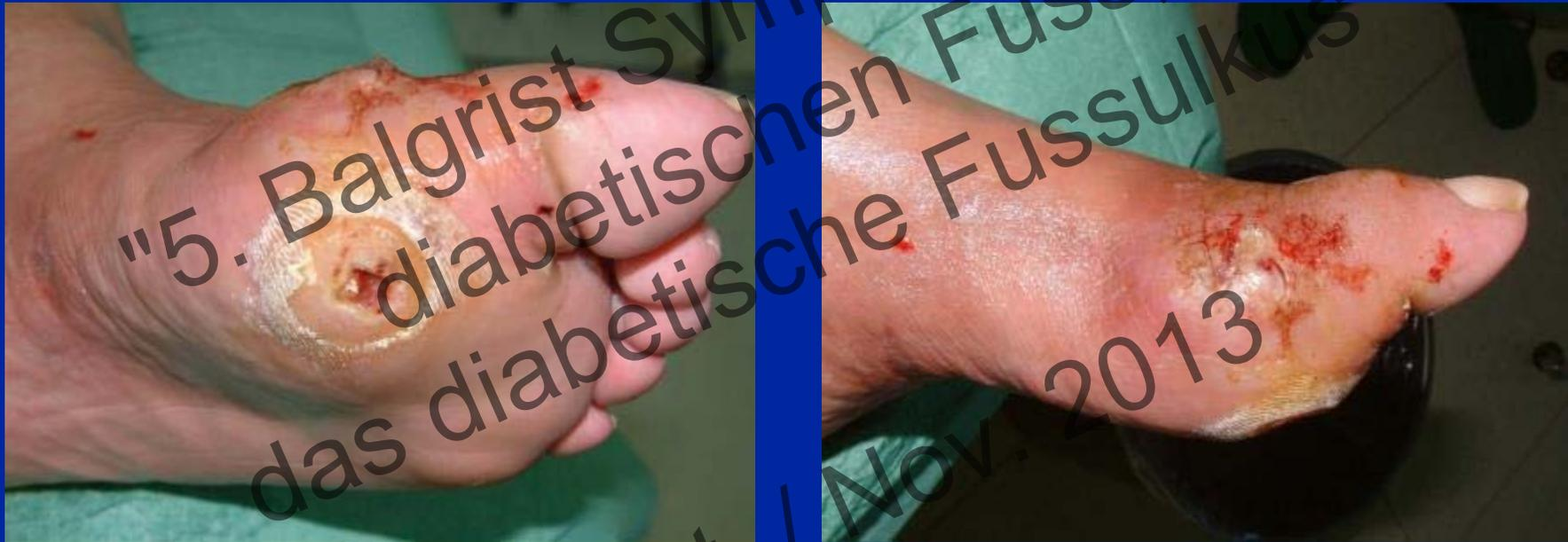

# Ulkus M-II-Köpfchen



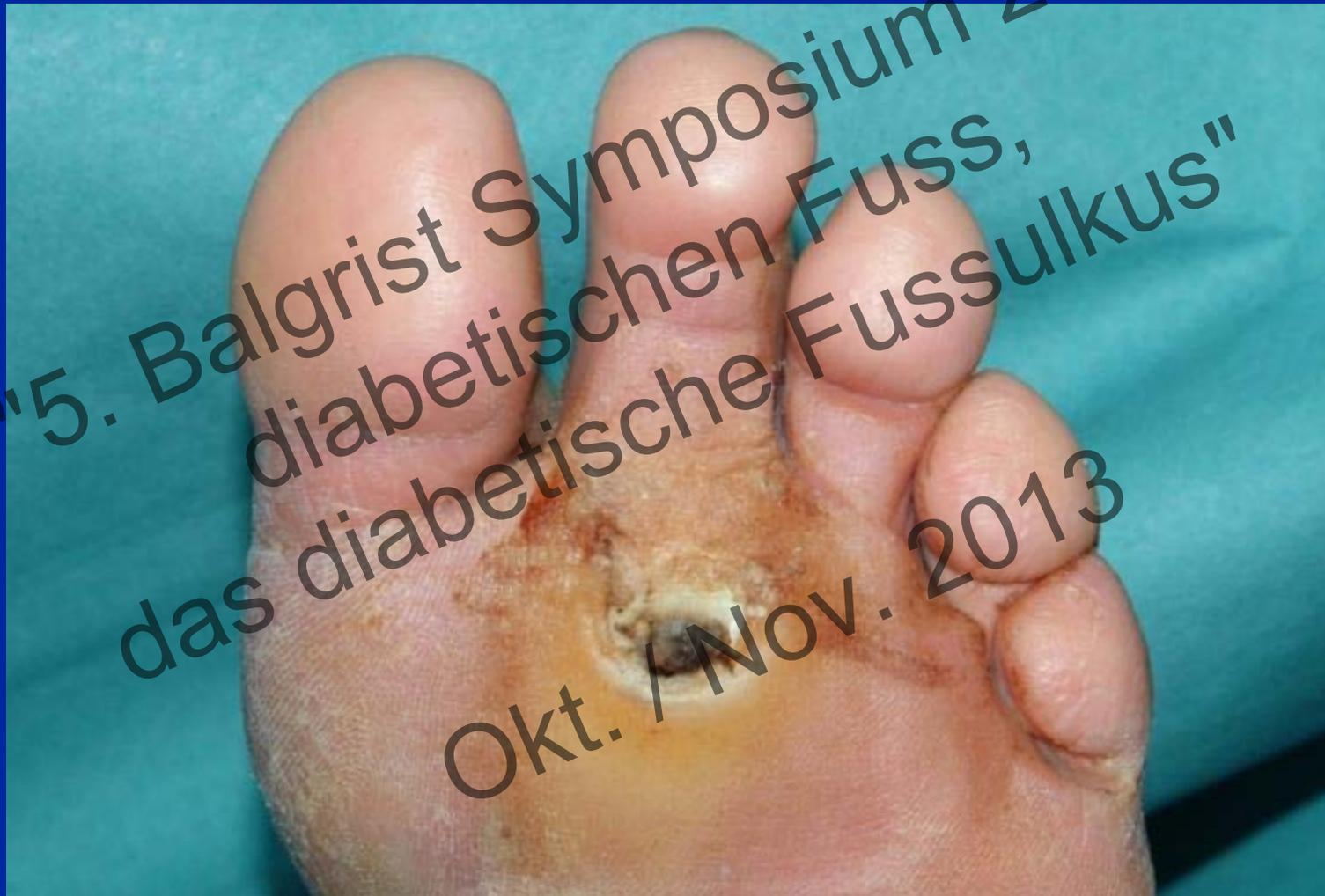

# Ulkus M-II-Köpfchen



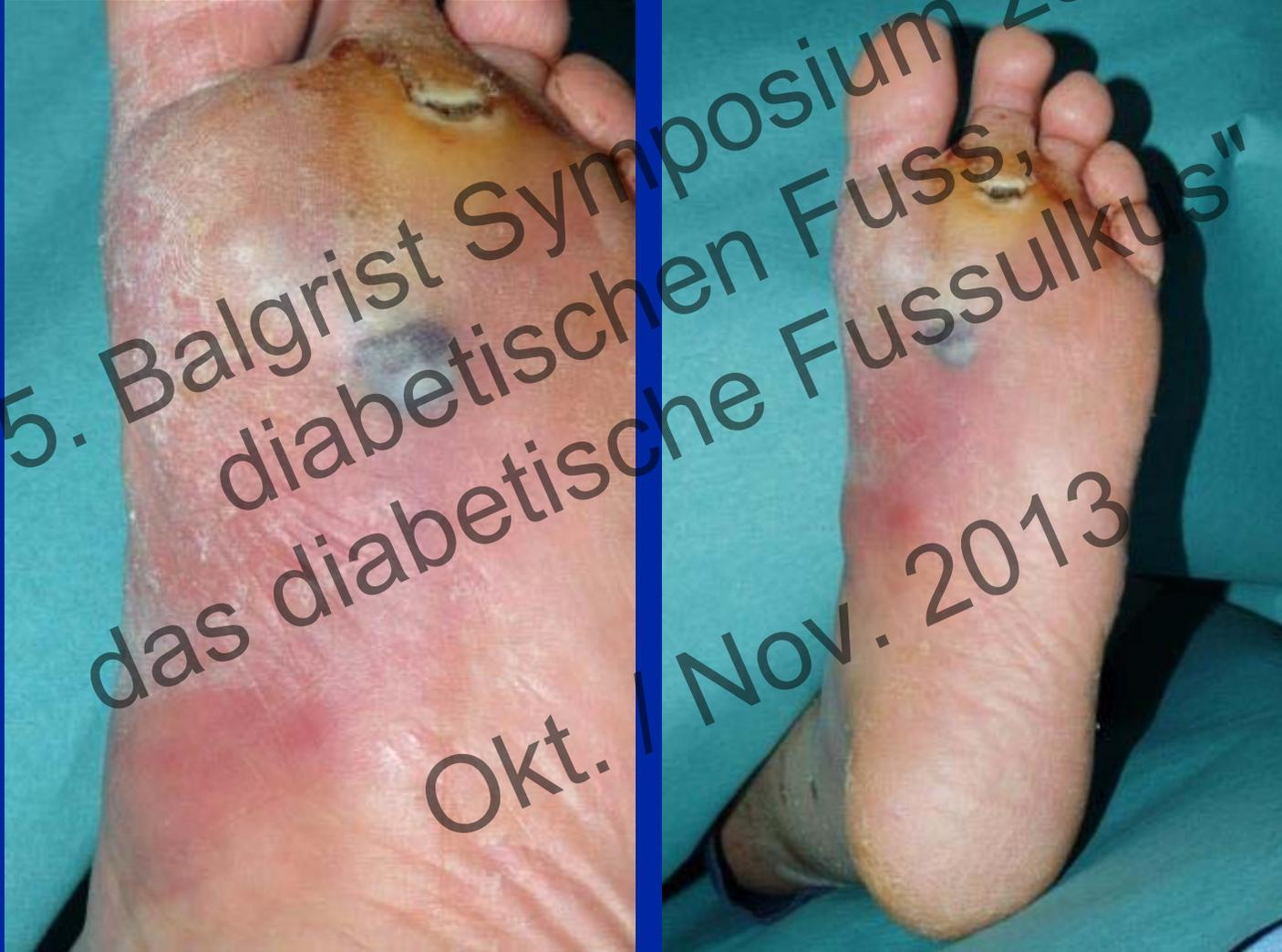

# Fussrückenulcera



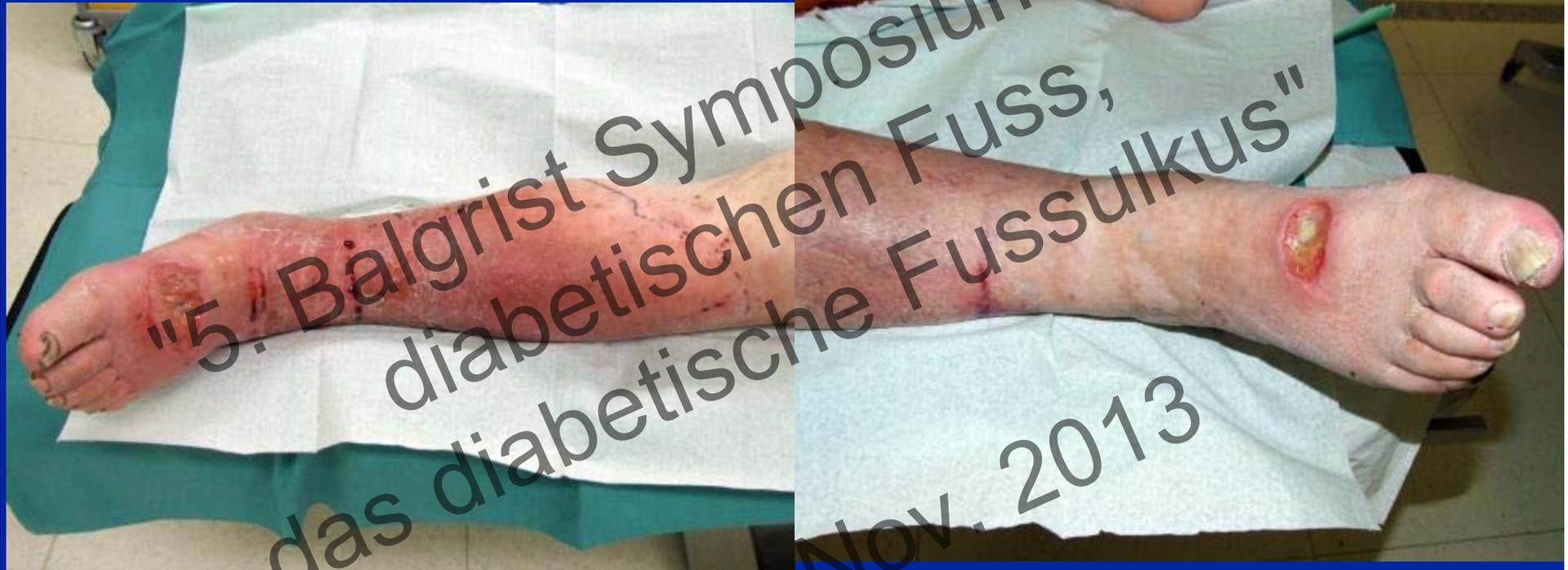

links

rechts

# Debridement



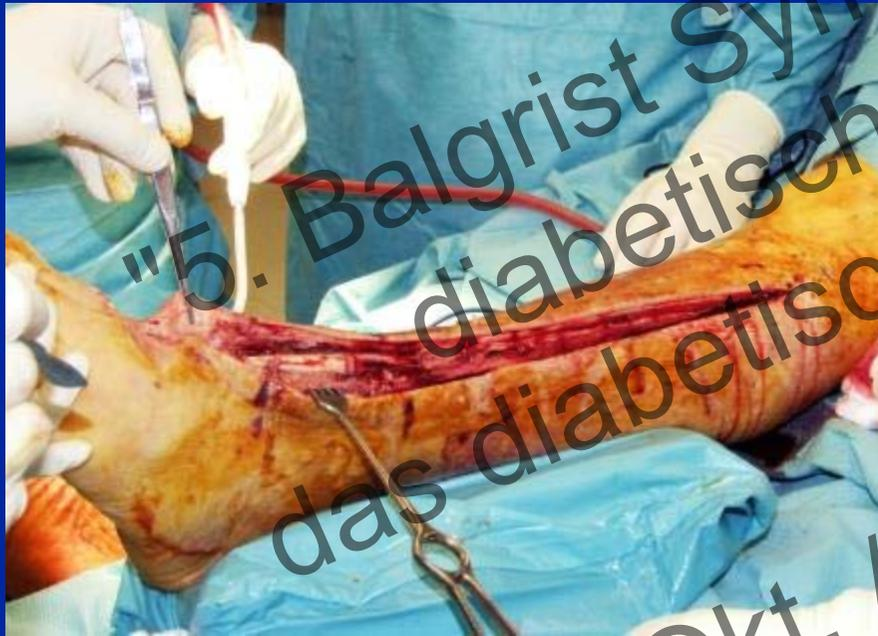

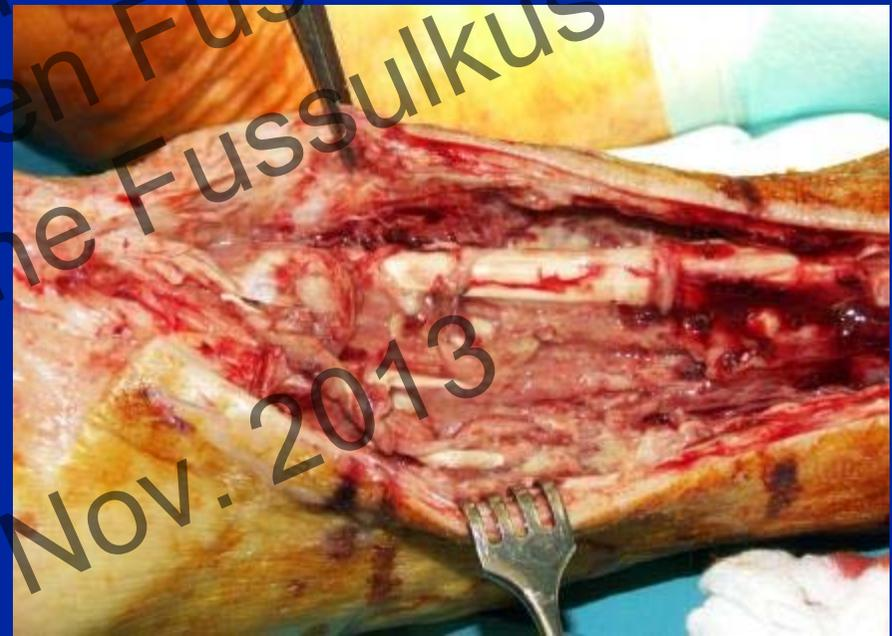

"5. Balgrist Symposium zum  
diabetischen Fuss,  
das diabetische Fussulkus"  
Okt. / Nov. 2013

# Ulkus M-II-Köpfchen



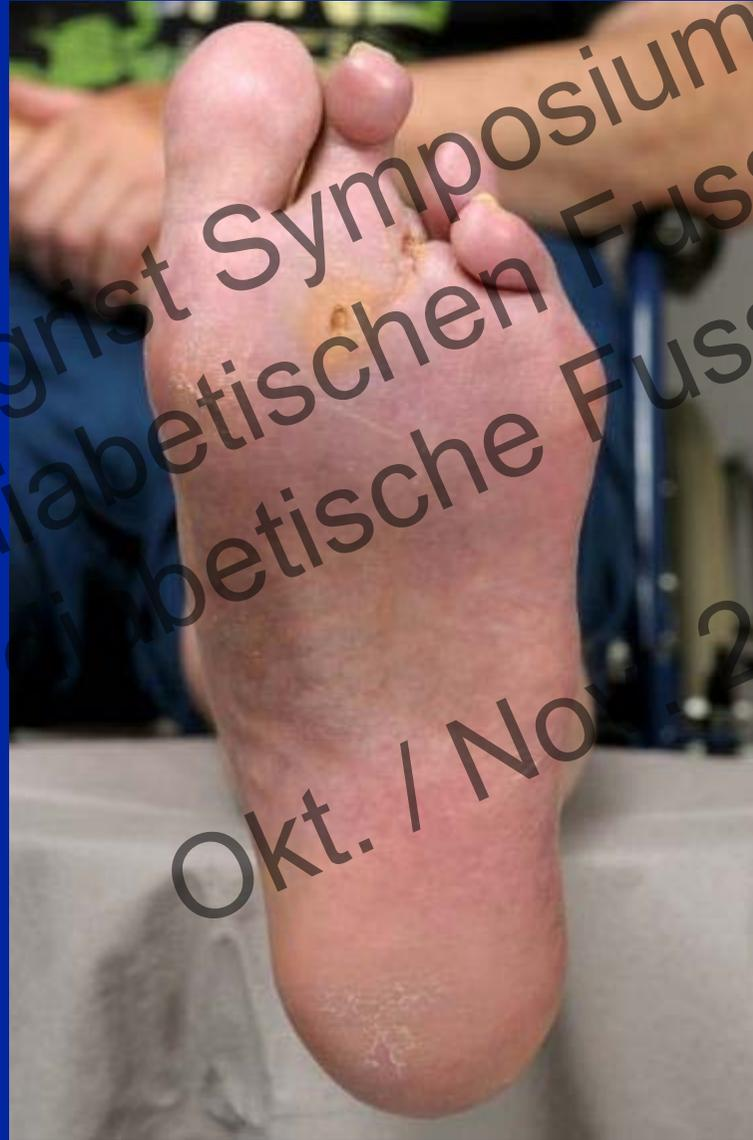

"5. Balgrist Symposium zum  
diabetischen Fuss,  
das diabetische Fussulcus"  
Okt. / Nov. 2013

M, 79y

# Ulkus M-II-Köpfchen



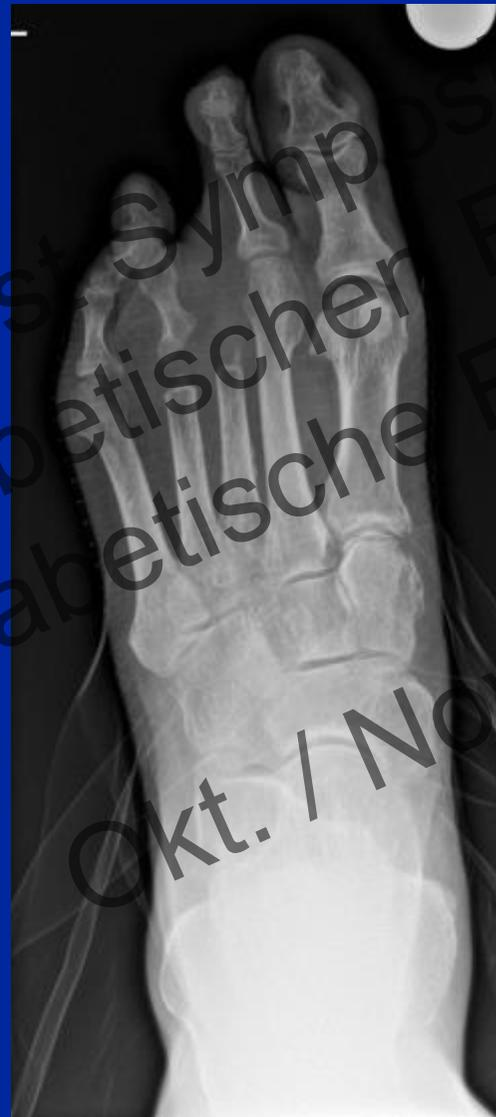

M, 79y

# Therapie: Osteotomie M II



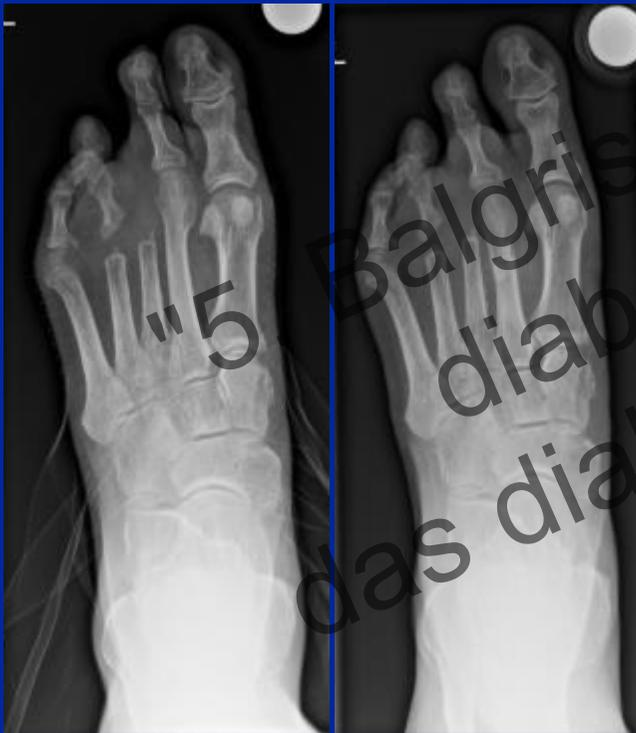

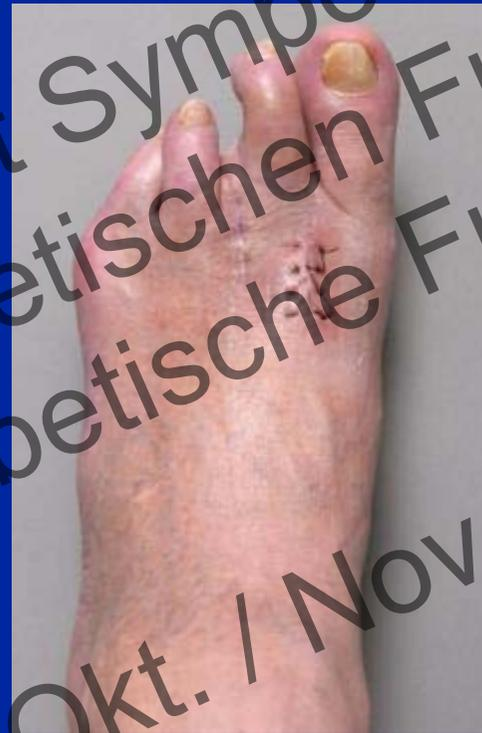

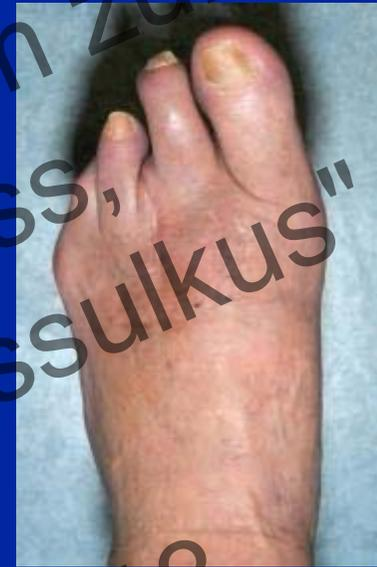

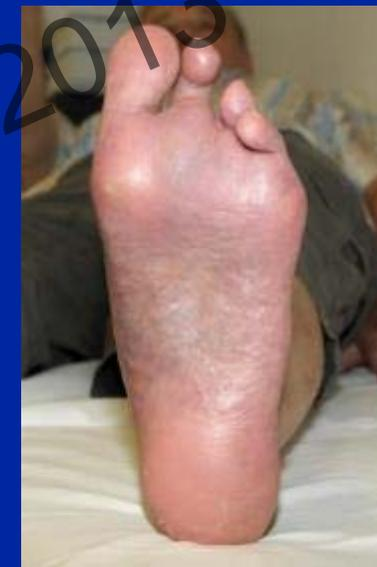

M, 79y

# Plantare Mittelfussulcera



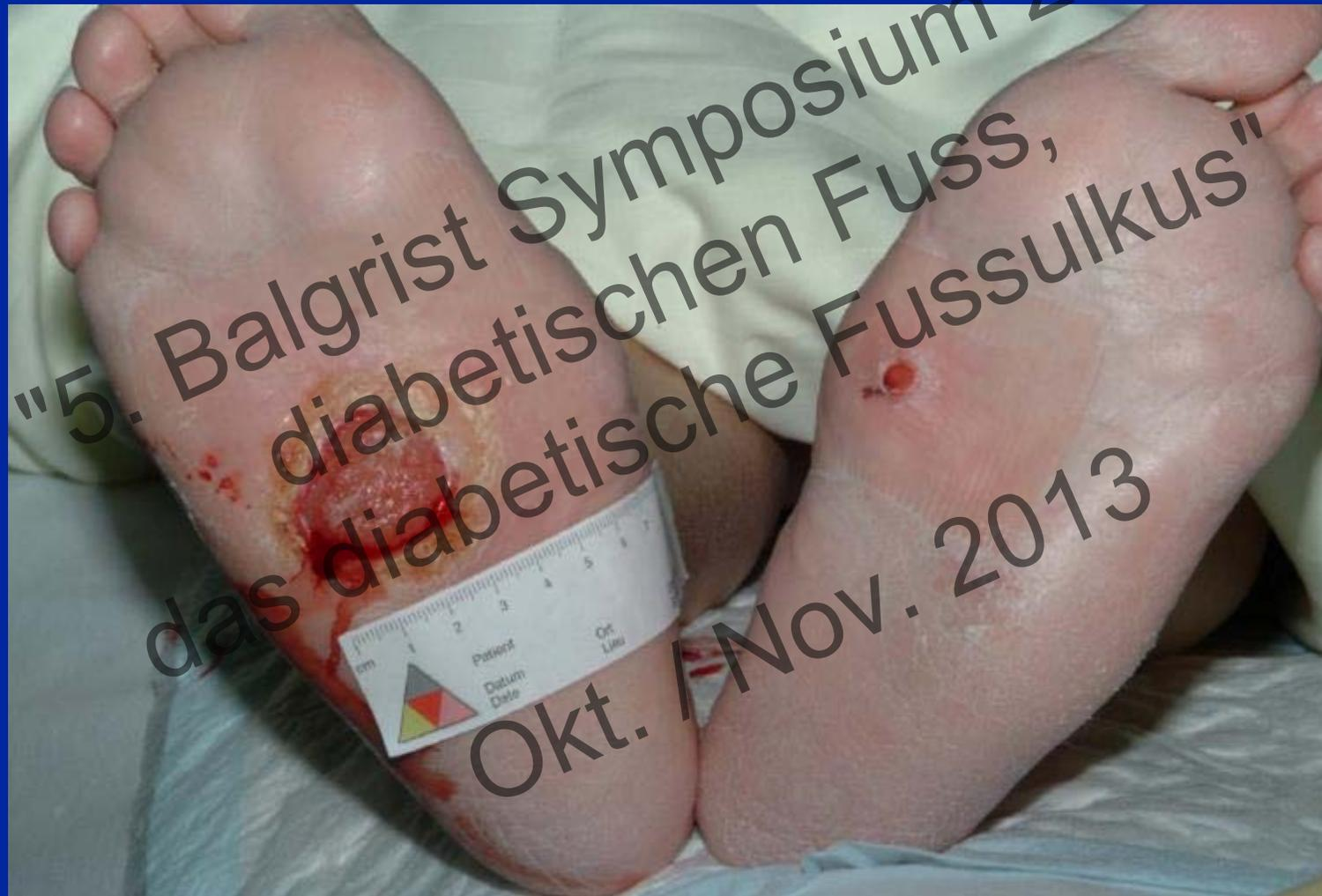

# Plantare Mittelfussulcera



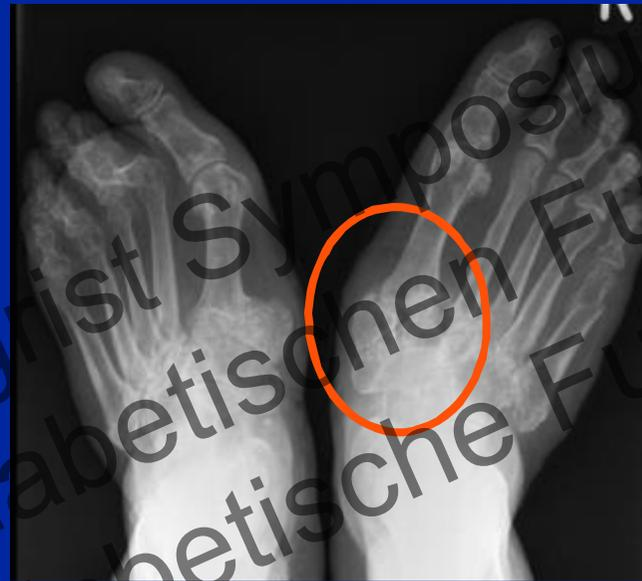

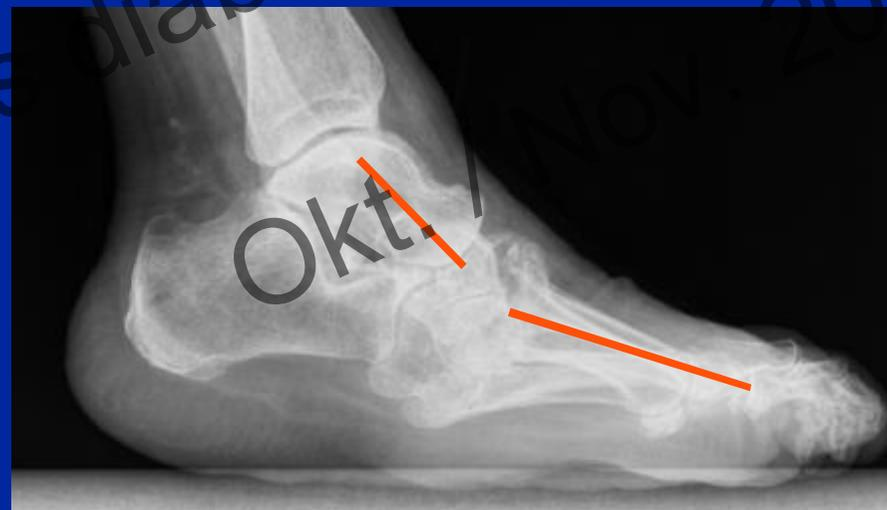

# Rekonstruktion Mittelfuss



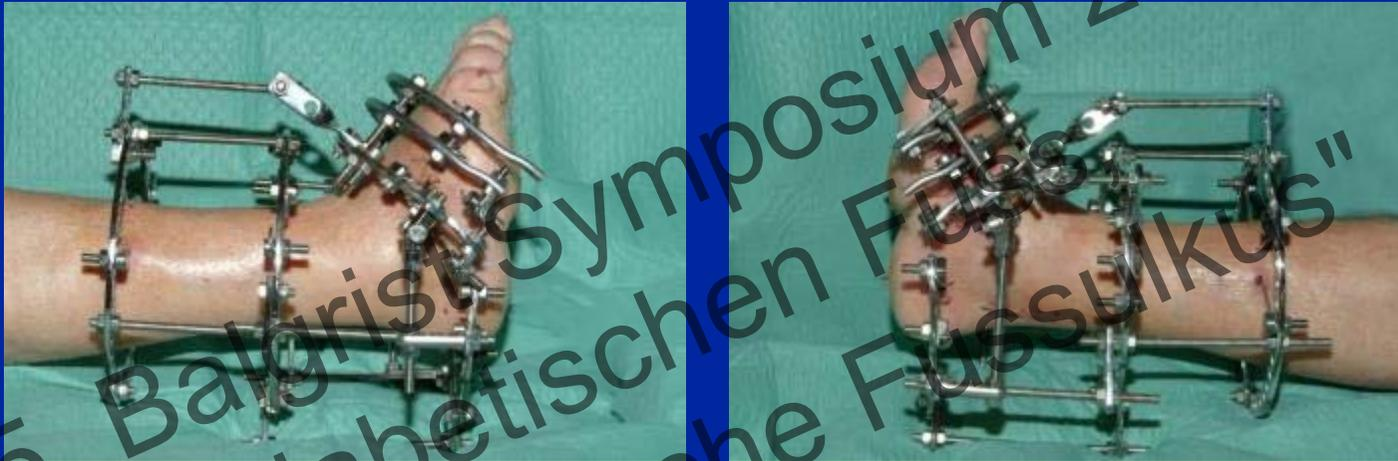

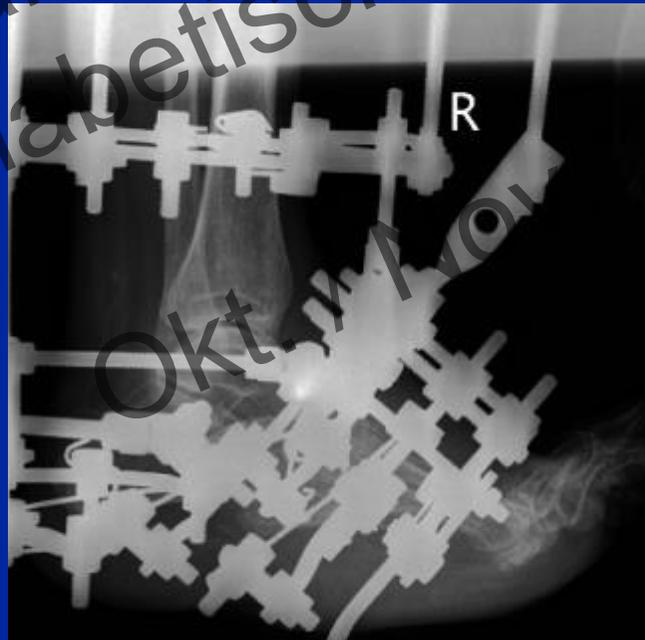

# Rekonstruktion Mittelfuss

