

Case from the real world

Individualized tx. based on injury combination

Complex Spine Symposium
January 12th, 2018
Balgrist University Hospital



**UniversitätsSpital
Zürich**

Ehemann [REDACTED] verhaftet

25-Jährige niedergestochen

[REDACTED] Eine junge Eritreerin wurde gestern Abend [REDACTED] mit Stich- und Schnittverletzungen vorgefunden. Die Polizei nahm ihren Ehemann fest. Er wird der vorsätzlichen Tötung verdächtigt.

Drama im [REDACTED] Gegen 22.00 Uhr wurde die Polizei zu einem Mehrfamilienhaus [REDACTED] gerufen – Sie fanden ein schreckliches Bild vor: Eine junge Frau (25), schwer verletzt durch Stich- und Schnittverletzungen. Ebenfalls in der Wohnung: Ihr Ehemann (38). Die beiden stammen aus Eritrea.

Die Polizei nahm den Mann am Tatort fest. Die junge Frau musste mit dem Rettungshelikopter ins Spital geflogen werden. Sie musste in der Nacht noch operiert werden.

Von Beauftragter Staatsanwalt [REDACTED] wurde der Mann wegen eines Gewaltdelikts aus. Die Anklage lautet auf versuchter vorsätzlicher Tötung. (kra)

25 y/o stabbed

ER

- Pat. awake



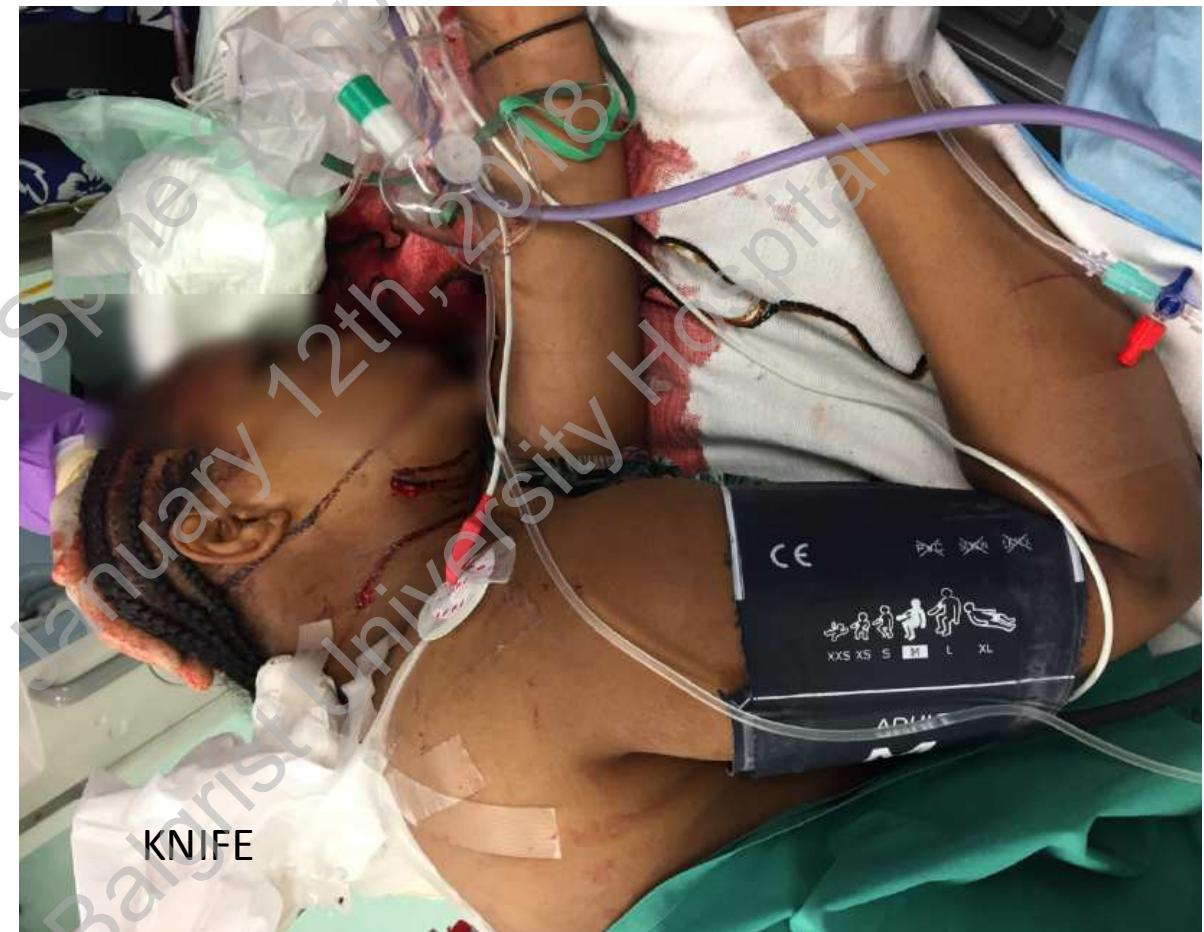

UniversitätsSpital
Zürich



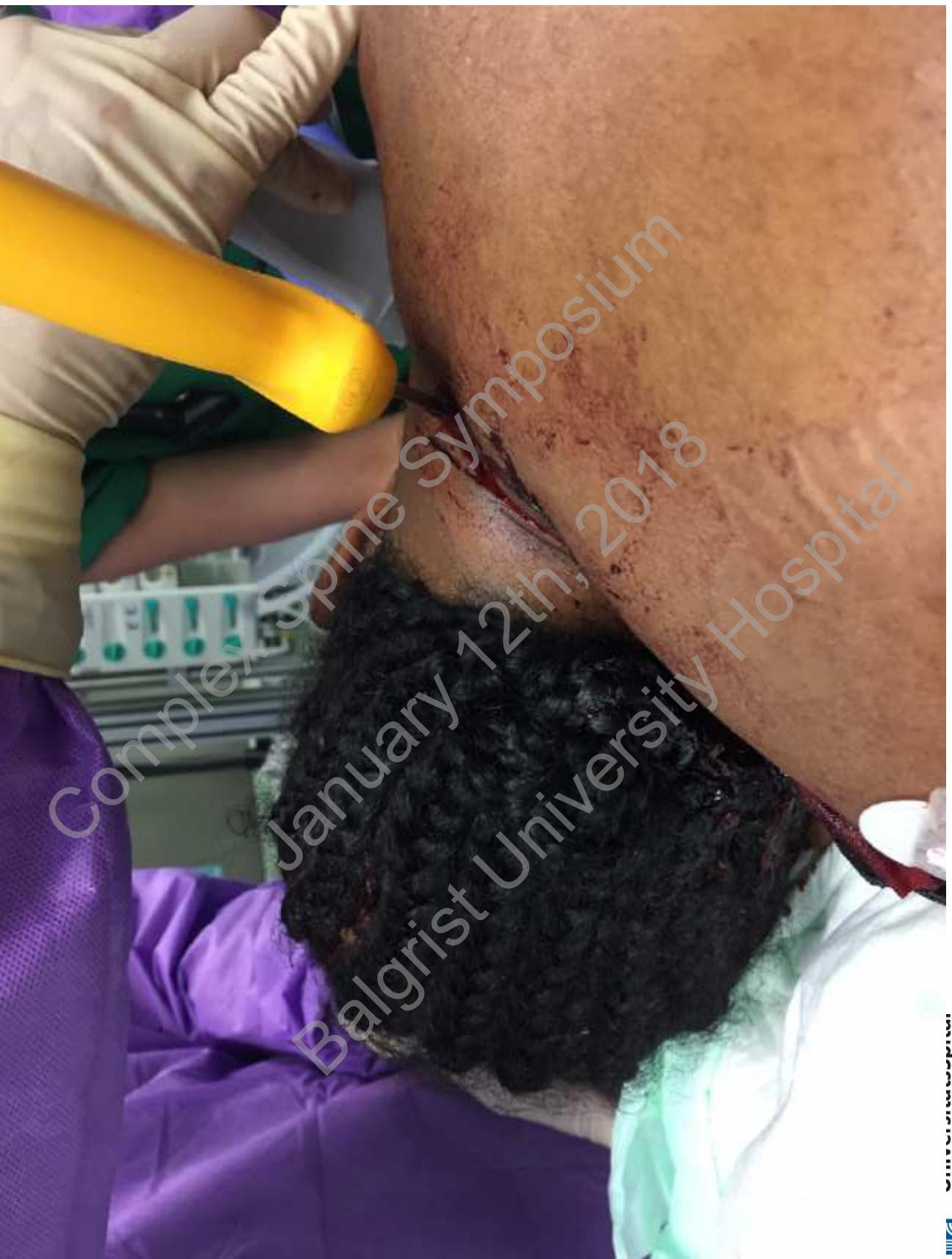

Complex Spine Symposium
January 12th, 2018
Balgrist University Hospital



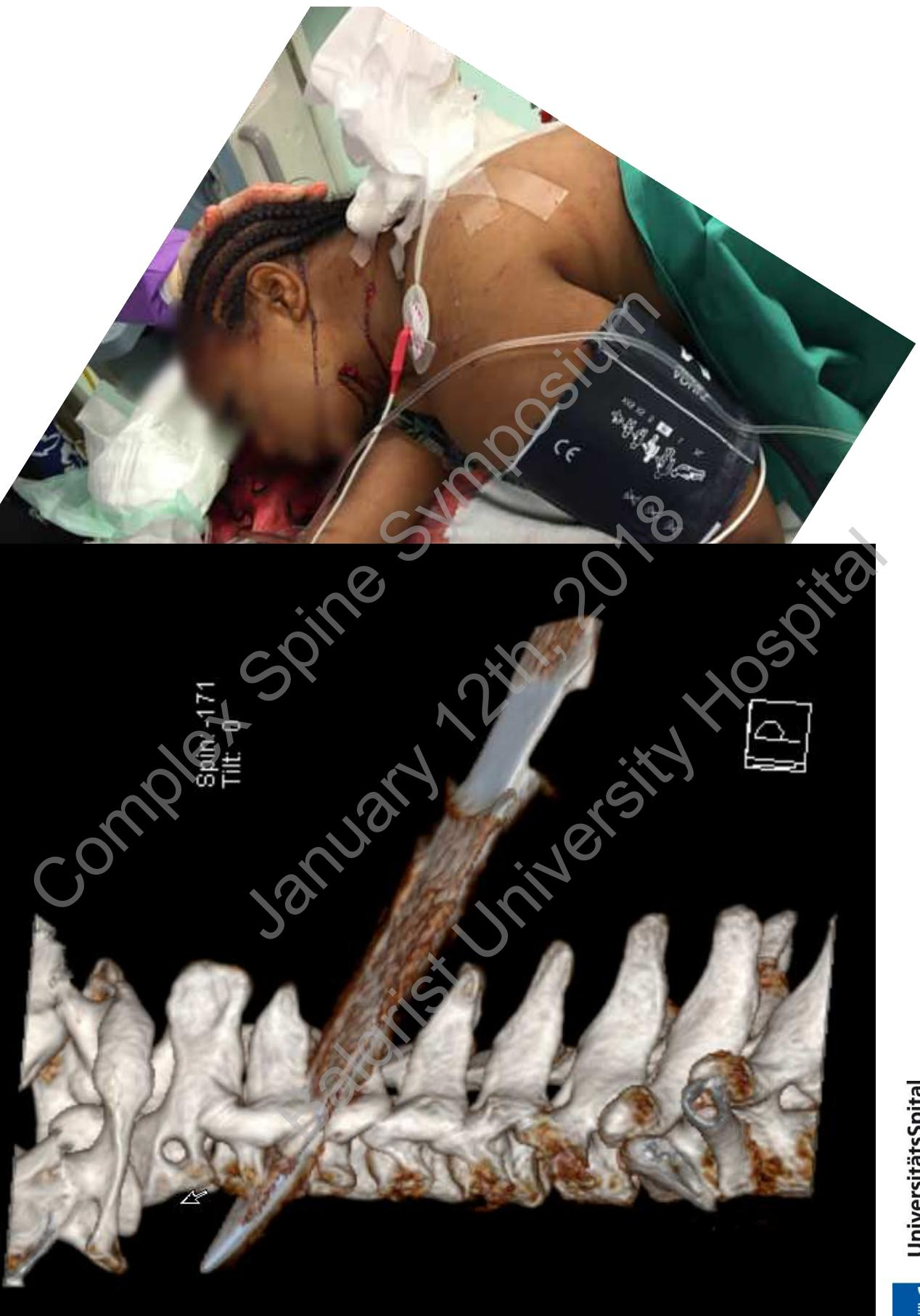

Angio CT



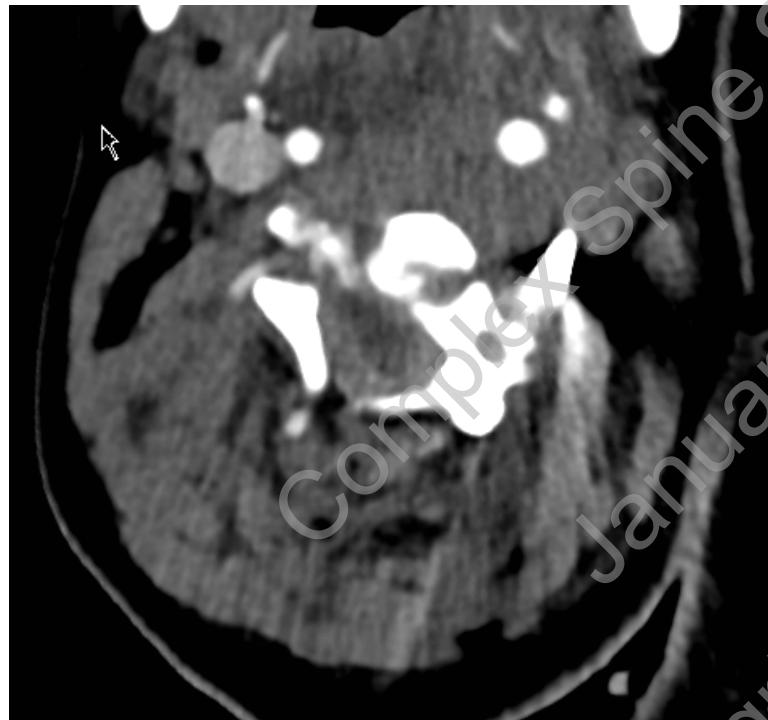

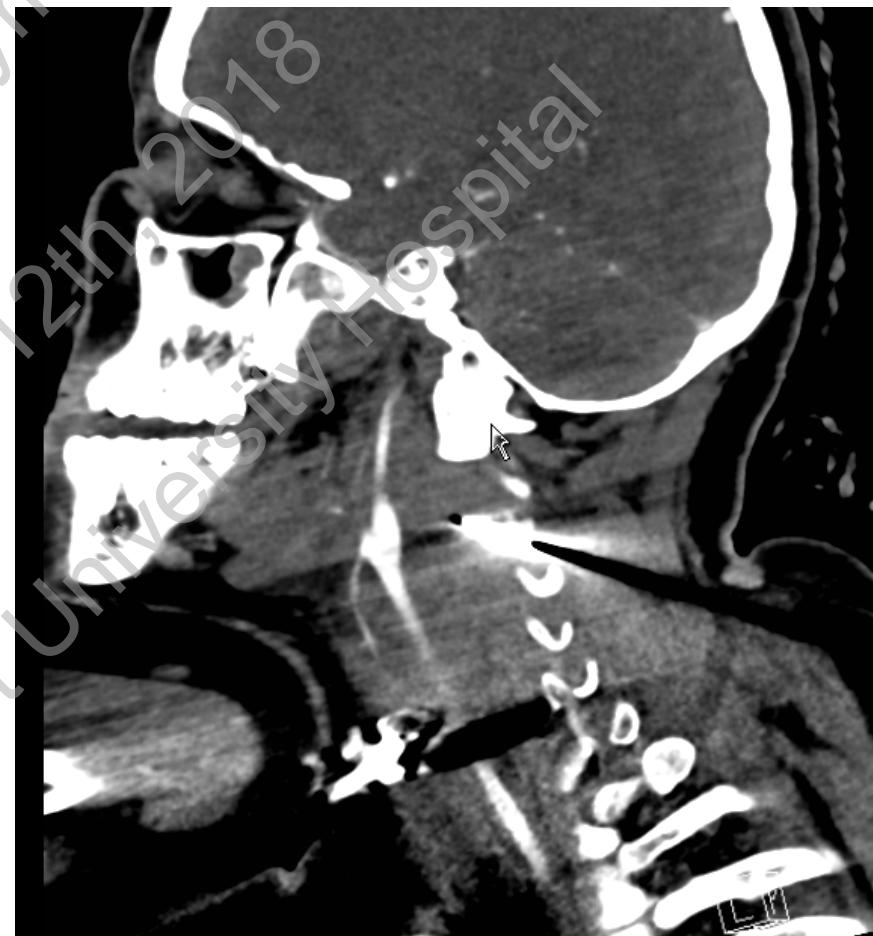

UniversitätsSpital
Zürich

Complex Spine Symposium
January 12th, 2018
Balgrist University Hospital

Dissection vertebral artery



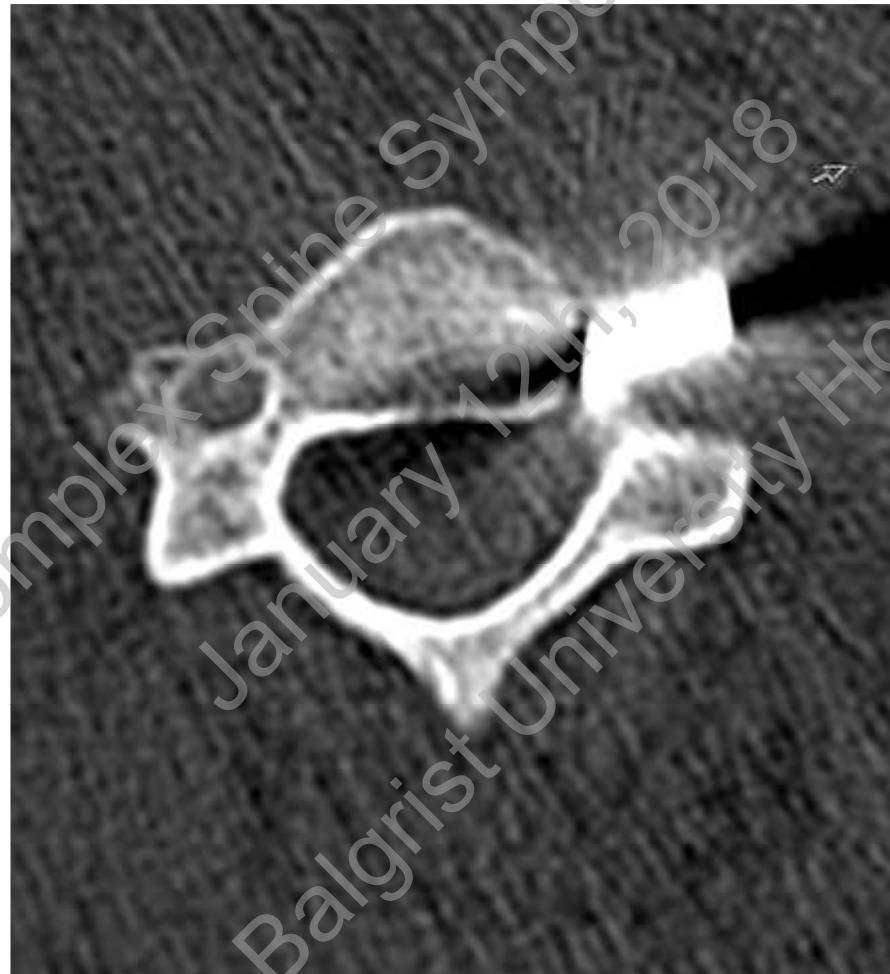

UniversitätsSpital
Zürich

Prone CT



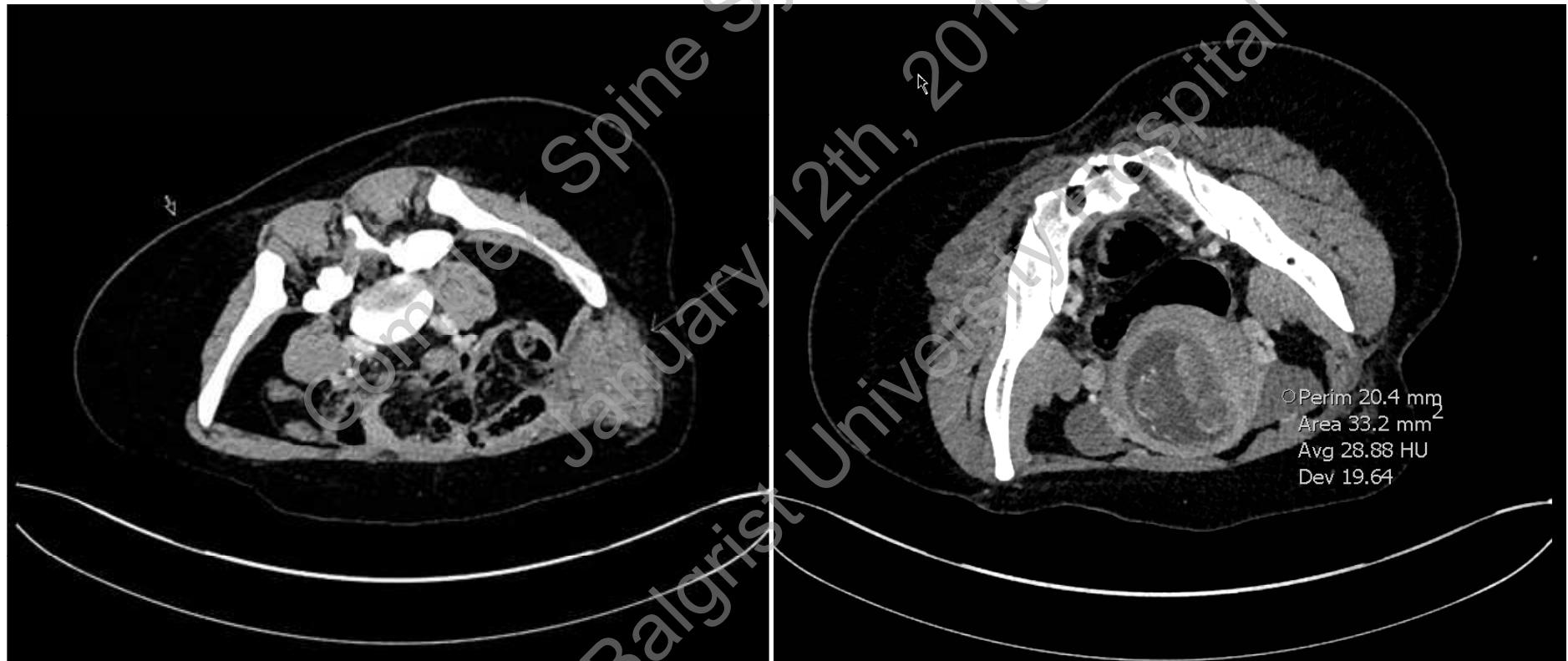

UniversitätsSpital
Zürich

- Abdominal injury
- 3 m. pregnant



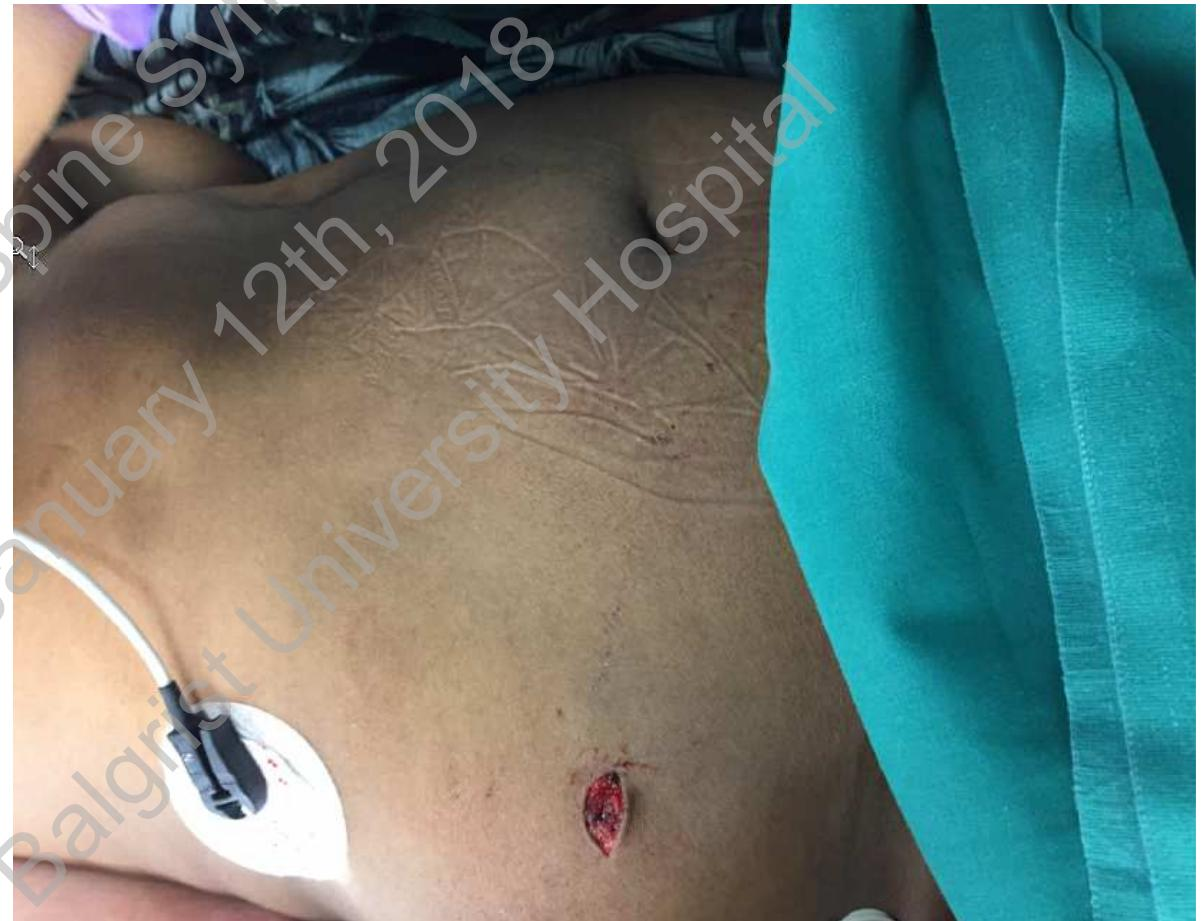

UniversitätsSpital
Zürich

Surgery

- L. approach dissection along the knife
- Removal of knife and assessment of bleeding



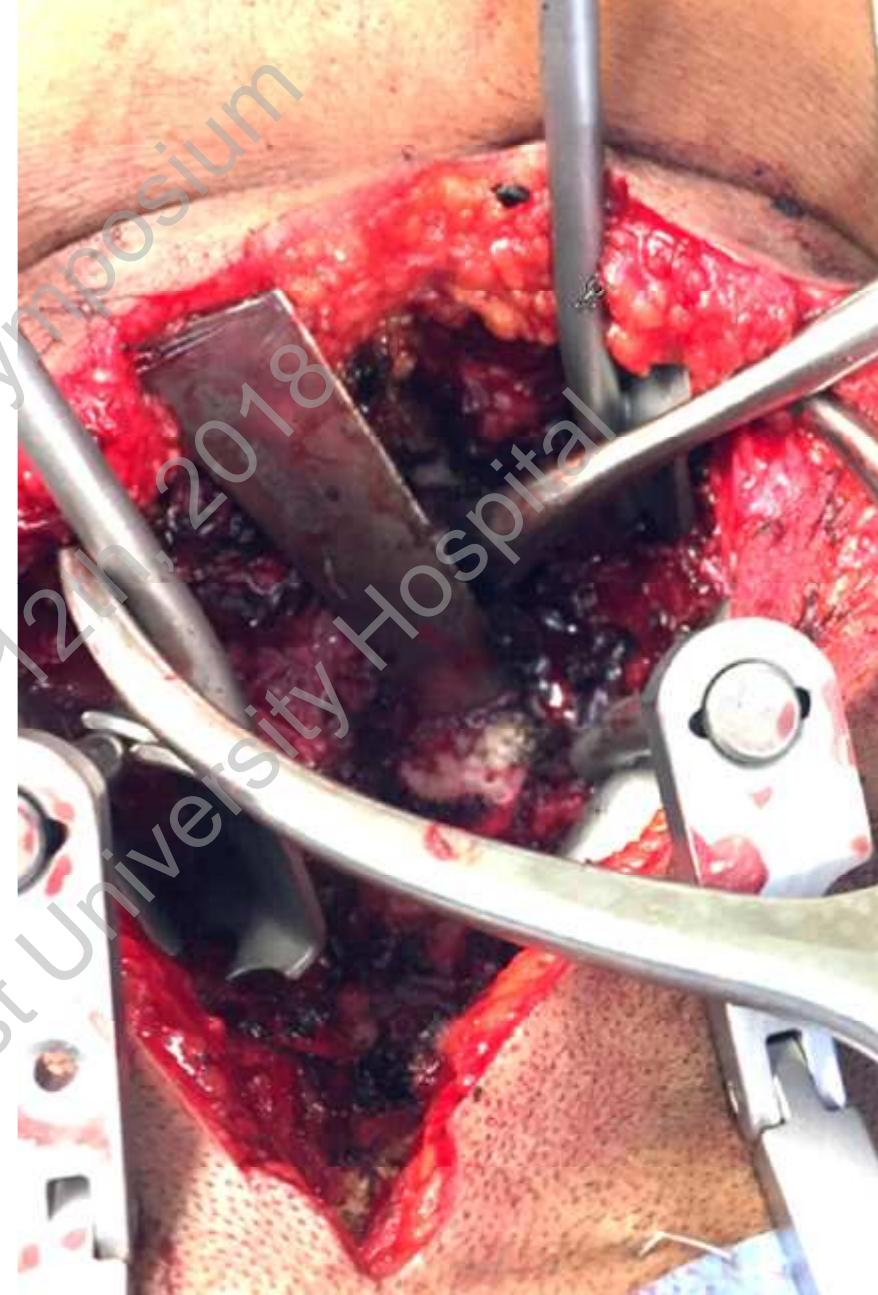

UniversitätsSpital
Zürich

- Second incision underneath
(responsible for dural leak, it was sutured)



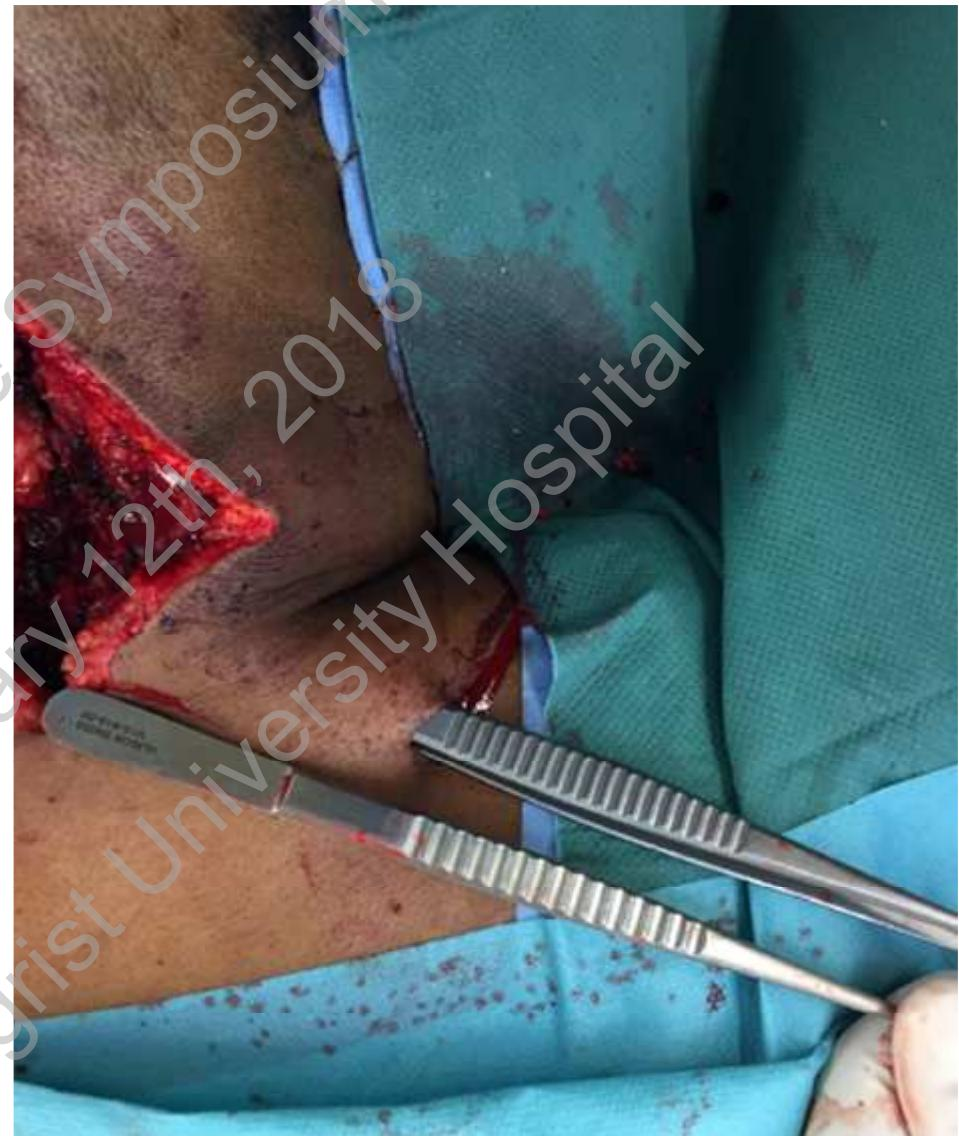

Ventral wounds

- Several other wounds



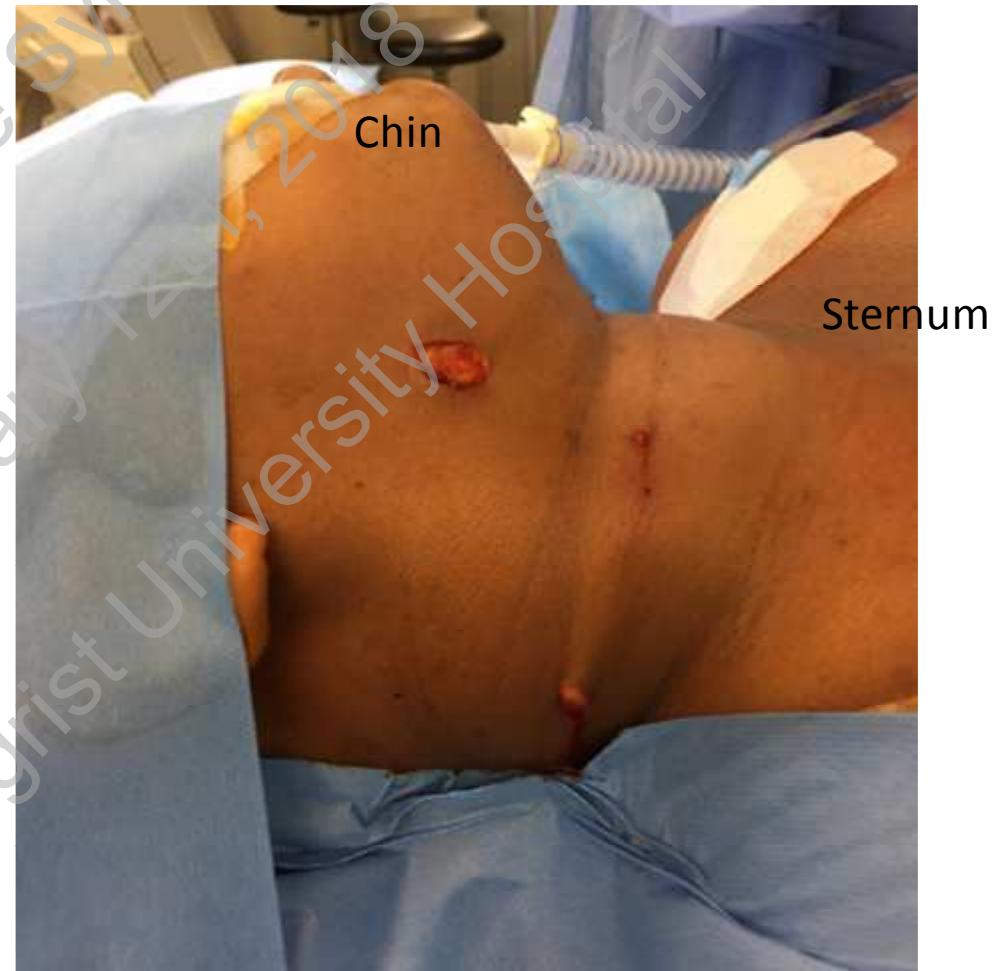

UniversitätsSpital
Zürich

Intra- and post op course

Patient then became
more unstable:
Supine for surgery



Laparoscopy: free fluid



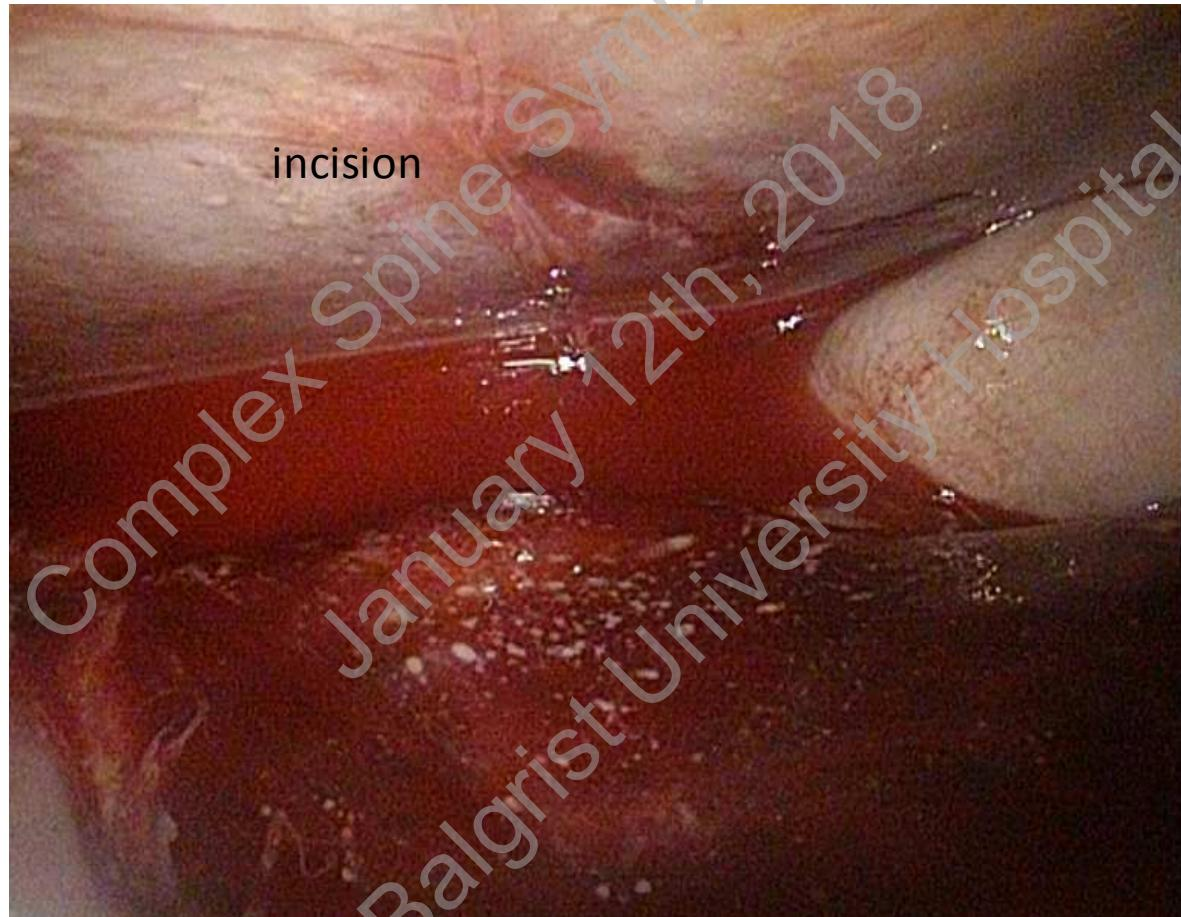

UniversitätsSpital
Zürich

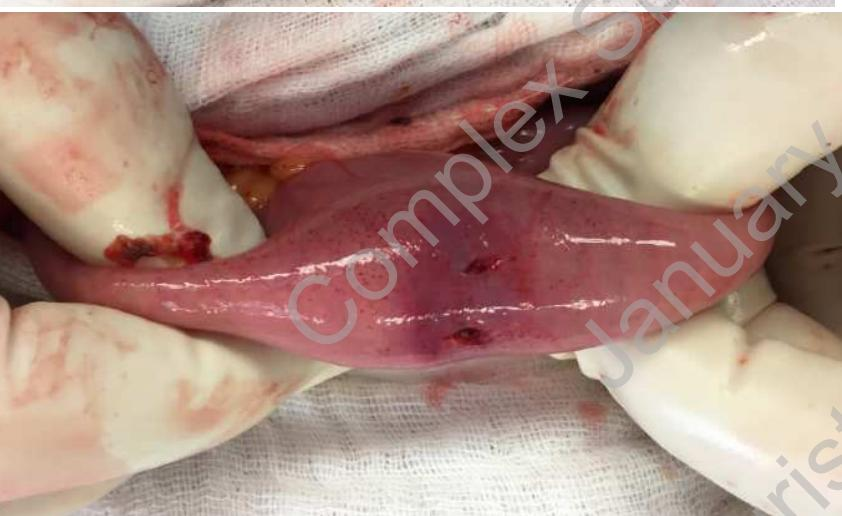

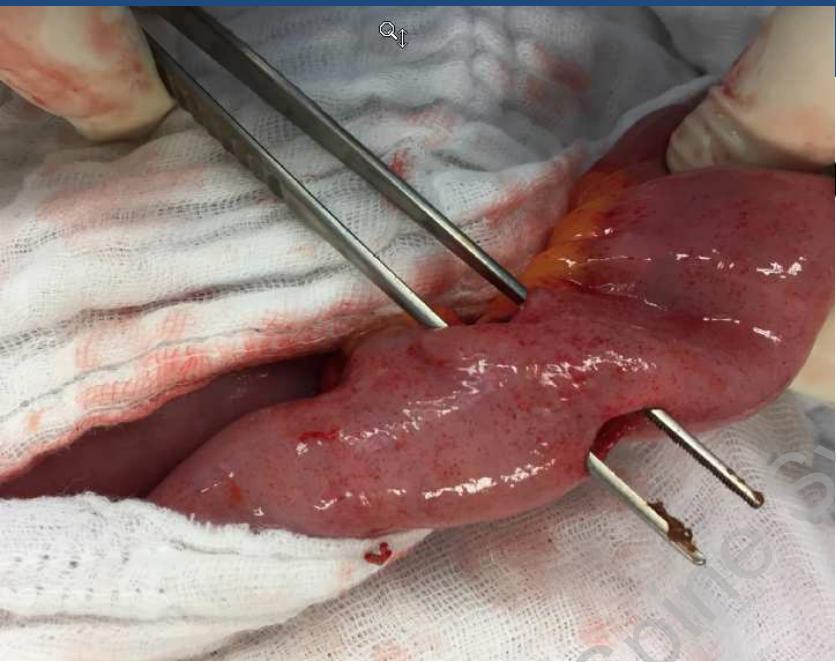

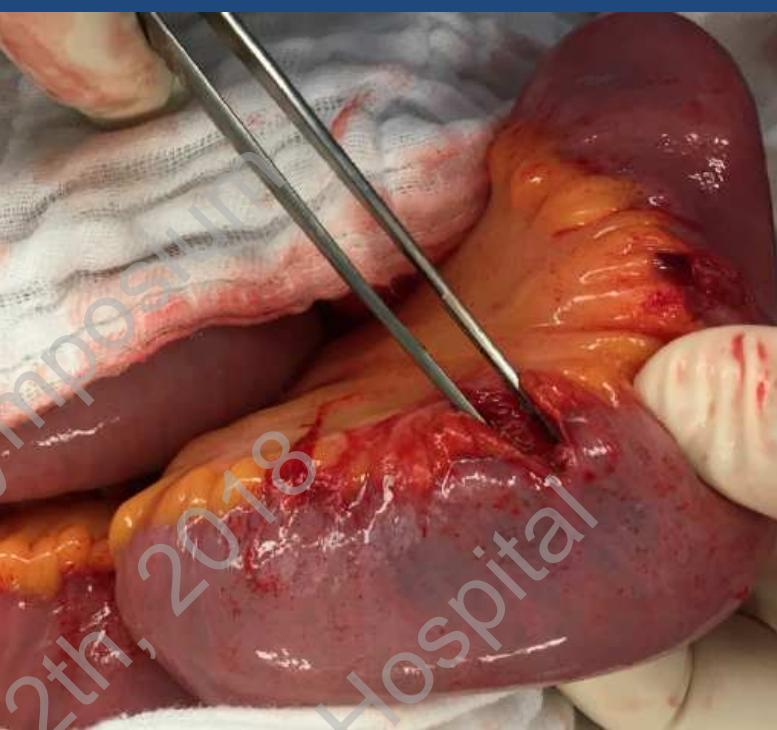

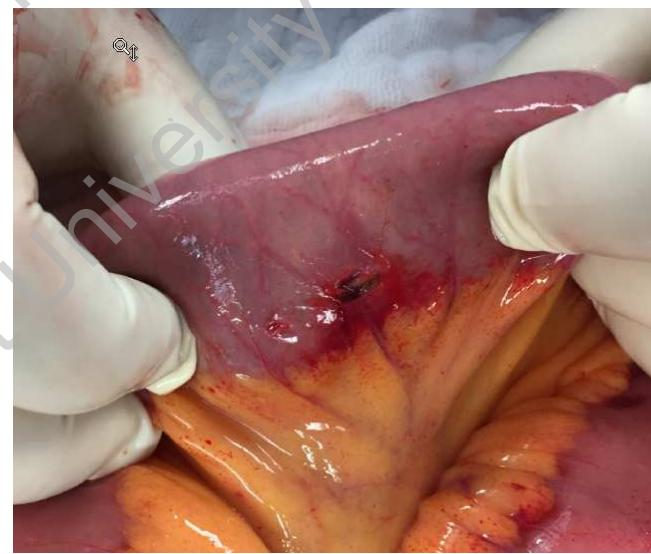

UniversitätsSpital
Zürich

Complex Spine Symposia
January 12th, 2018
Balgrist University Hospital

MRI Angio post OP

- Occlusion



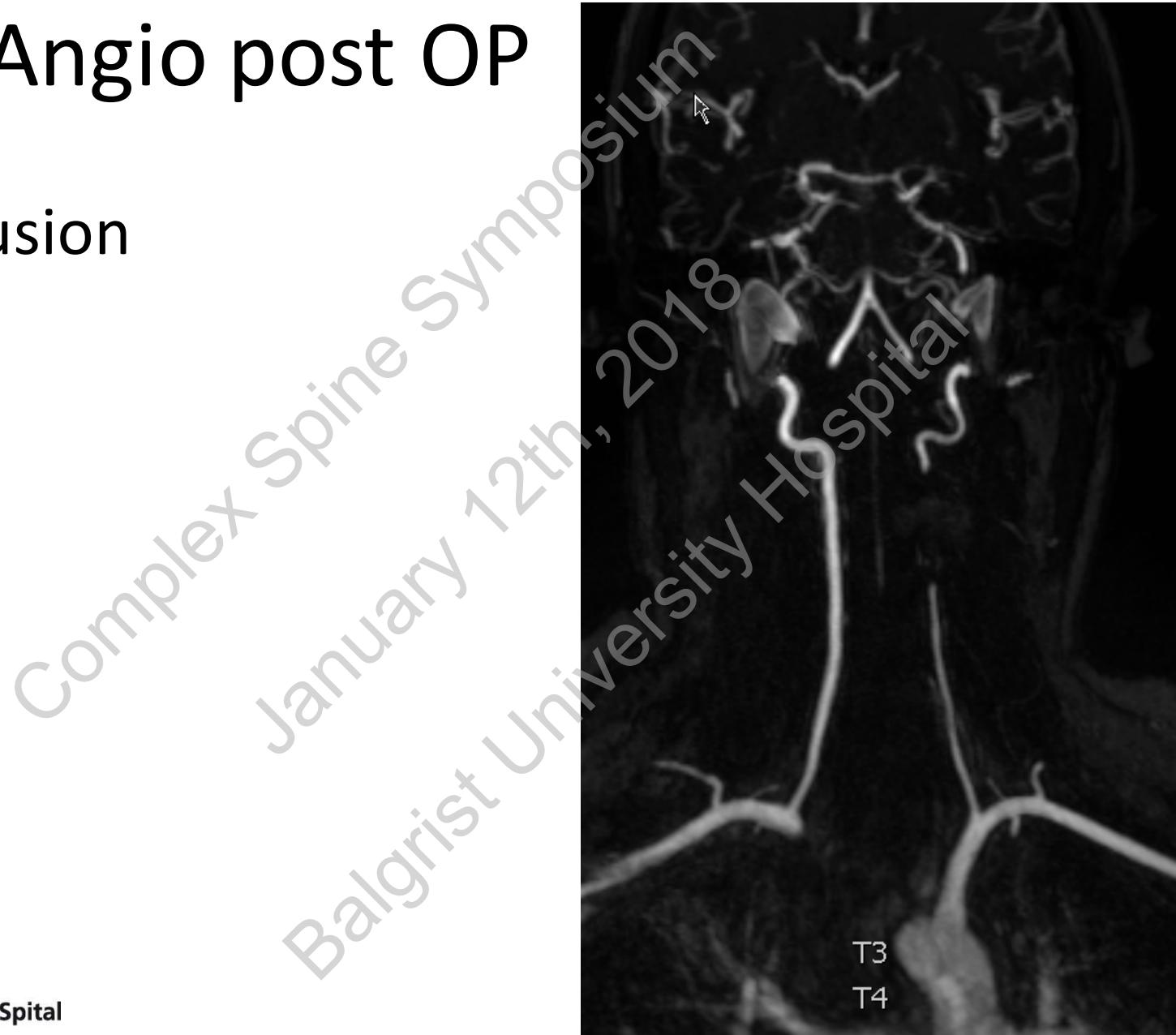

UniversitätsSpital
Zürich

MRI postOP



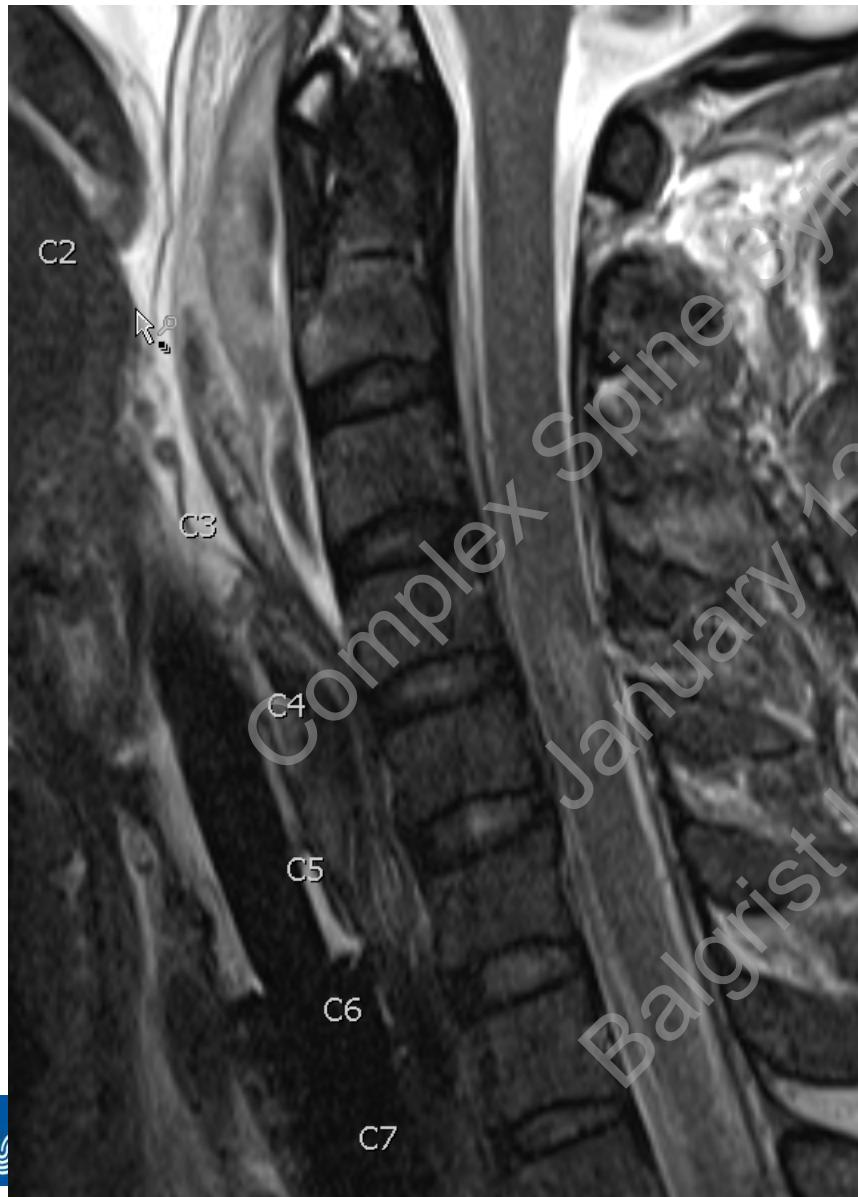

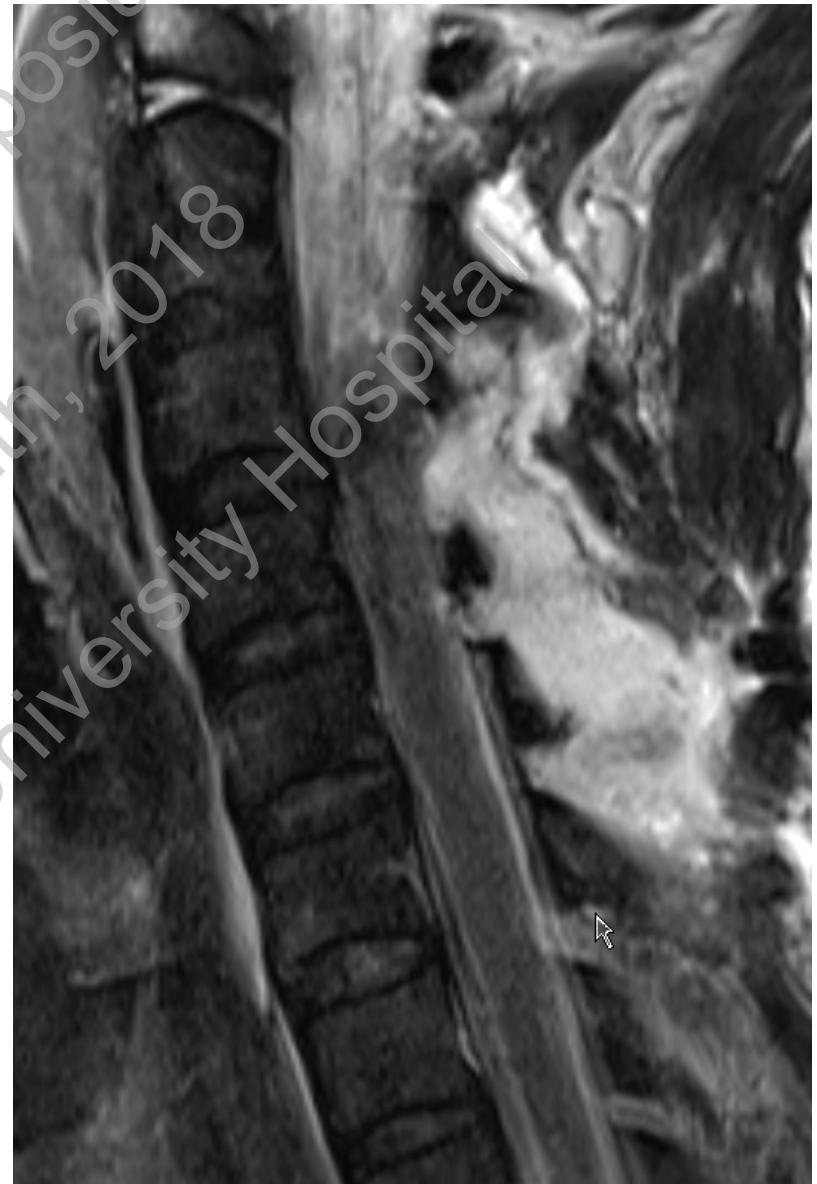

Complex Spine Symposium
January 12th, 2018
Balgrist University Hospital

MRI at 2 months

- Postischemic changes
- Tetraparesis improving



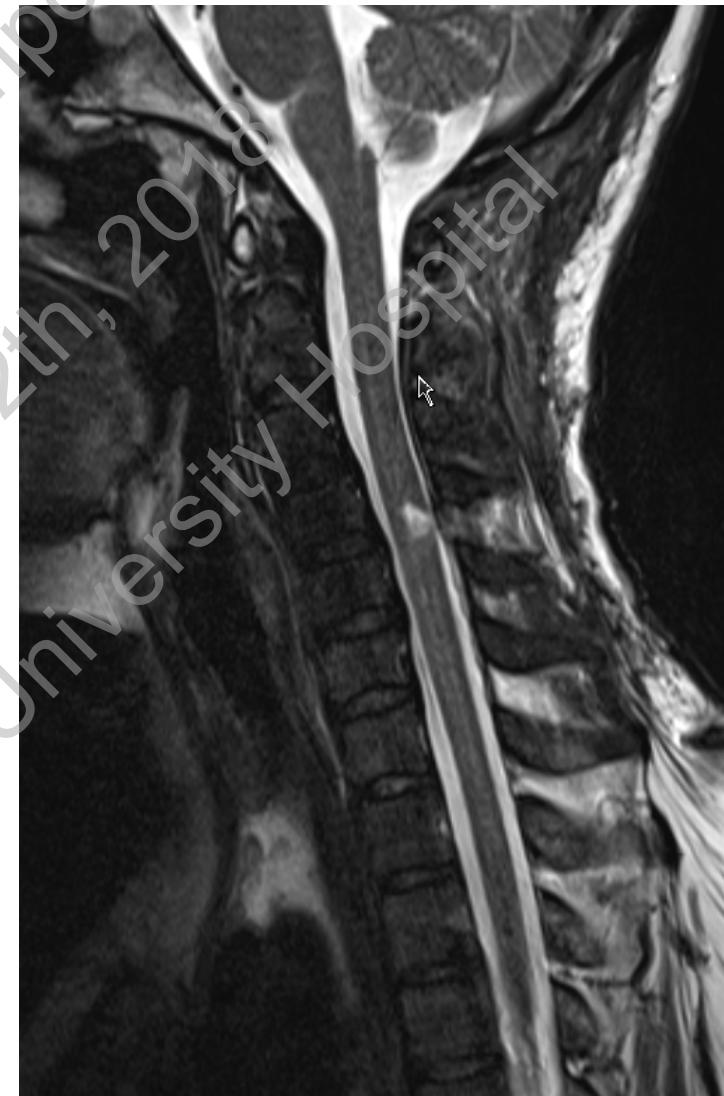

UniversitätsSpital
Zürich

Complex Spine Symposium
January 12th, 2018
Balgrist University Hospital

Thank you



UniversitätsSpital
Zürich